

お詫びと訂正

「内科診療実践マニュアル」276頁に掲載しました第2章 B. 呼吸器疾患 16. 胸膜炎（春日宏友）論文の図1につきまして、胸部単純X線写真を裏焼きで掲載してしまいました。

ここに訂正して、お詫び申し上げます。

276頁 図1 肺下胸水と葉間胸水

[誤]



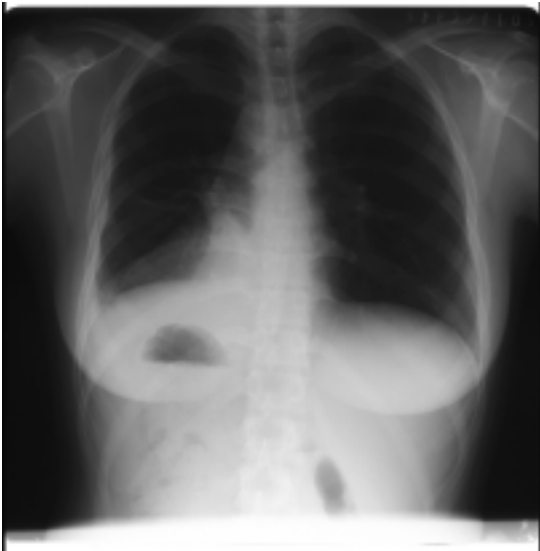

図1 肺下胸水と葉間胸水

症例は18歳女性、主訴は乾性咳嗽，食欲不振，左胸痛。胸部単純X線写真では左肺下胸水(胃泡と肺との距離が増大)，葉間胸水（心陰影に重なる三角形の陰影）を認め，肋骨横隔膜角が不明瞭である。最終診断は結核性胸膜炎であった。

[正]



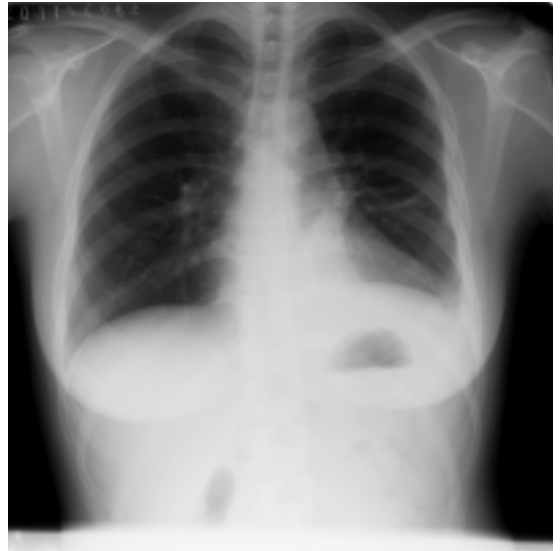

図1 肺下胸水と葉間胸水

症例は18歳女性、主訴は乾性咳嗽，食欲不振，左胸痛。胸部単純X線写真では左肺下胸水(胃泡と肺との距離が増大)，葉間胸水（心陰影に重なる三角形の陰影）を認め，肋骨横隔膜角が不明瞭である。最終診断は結核性胸膜炎であった。